

TEMA XL

PERDIDA PREMATURA DE MOLARES



Prof^{ra}. A. Mendoza Mendoza

PERDIDA PREMATURA DE MOLARES

SITUACIONES

A. PRIMER MOLAR

- Antes de la intercuspidación.
- Después de la intercuspidación.

B. SEGUNDO MOLAR

- Antes de la erupción

Intraóseo

Subgingival

- Después de la erupción:

- Antes de la intercuspidación.
- Después de la intercuspidación.

**PERDIDA PREMATURA
DEL PRIMER
MOLAR**

**PERDIDA PREMATURA
DEL
SEGUNDO MOLAR**

ANTES DE LA ERUPCION

DE $\begin{array}{c|c} 6 & 6 \\ \hline 6 & 6 \end{array}$

MANTENEDOR INTRAGINGIVAL

**MANTENEDOR
PROPIOCETIVO**

FASE ERUPTIVA

- Fase Pre-eruptiva.
- Fase Eruptiva Prefuncional.
- Fase Eruptiva Funcional.

FASE PRE-ERUPTIVA

- Intraóseo.
- Subgingival.

**FUNDAMENTOS
DEL
MANTENEDOR PROPIOCEPTIVO**

LIGAMENTO PERIODONTAL

INERVACION FIBRAS SENSORIALES

- **Propioceptivas.** (Presión)
- **Nociceptivas.** (Dolor)

FASE PRE-ERUPTIVA

MOMENTO CRITICO

Contacto entre Epitelio dentario

y

Epitelio de la Mucosa Oral.



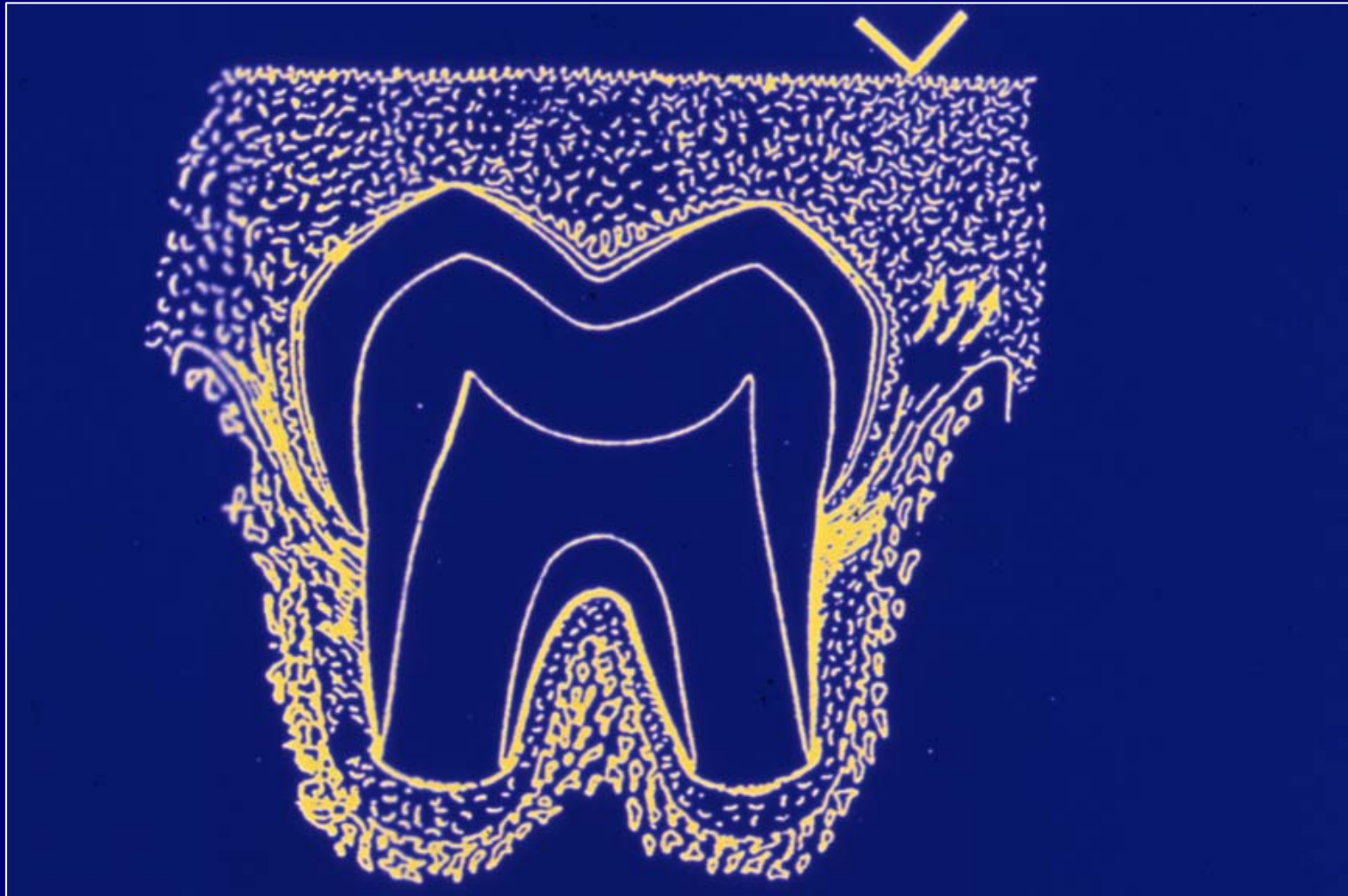

DISEÑO

- Radiografía Calibrada.
- Incurvación acentuada hacia gingival en el extremo del Ansa.
- Presión sobre el Ligamento Periodontal 1 mm por delante de cara Mesial del 6 ± 6 .

DESPUES DE LA ERUPCION

DE $\begin{array}{c|c} 6 & 6 \\ \hline 6 & 6 \end{array}$

MANTENEDORES FIJOS

- 1) Banda y Asa.
- 2) Corona y Asa.
- 3) Barra Transpalatina.
- 4) Arco Lingual.
- 5) Botón de Nance.

CORONA ASA

BANDA ASA

BARRA TRANSPALATINA

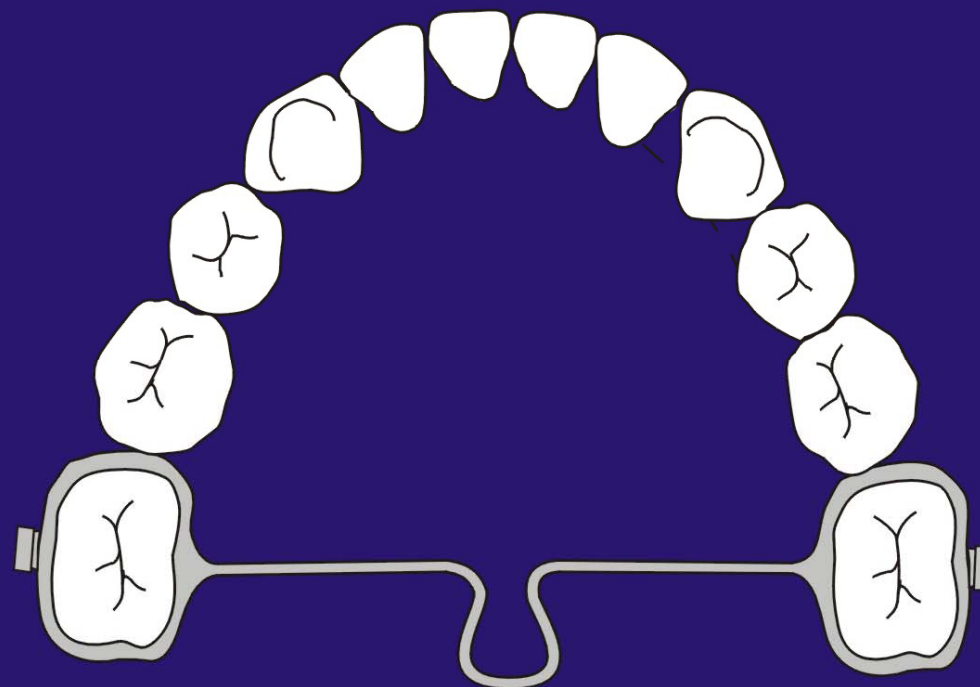

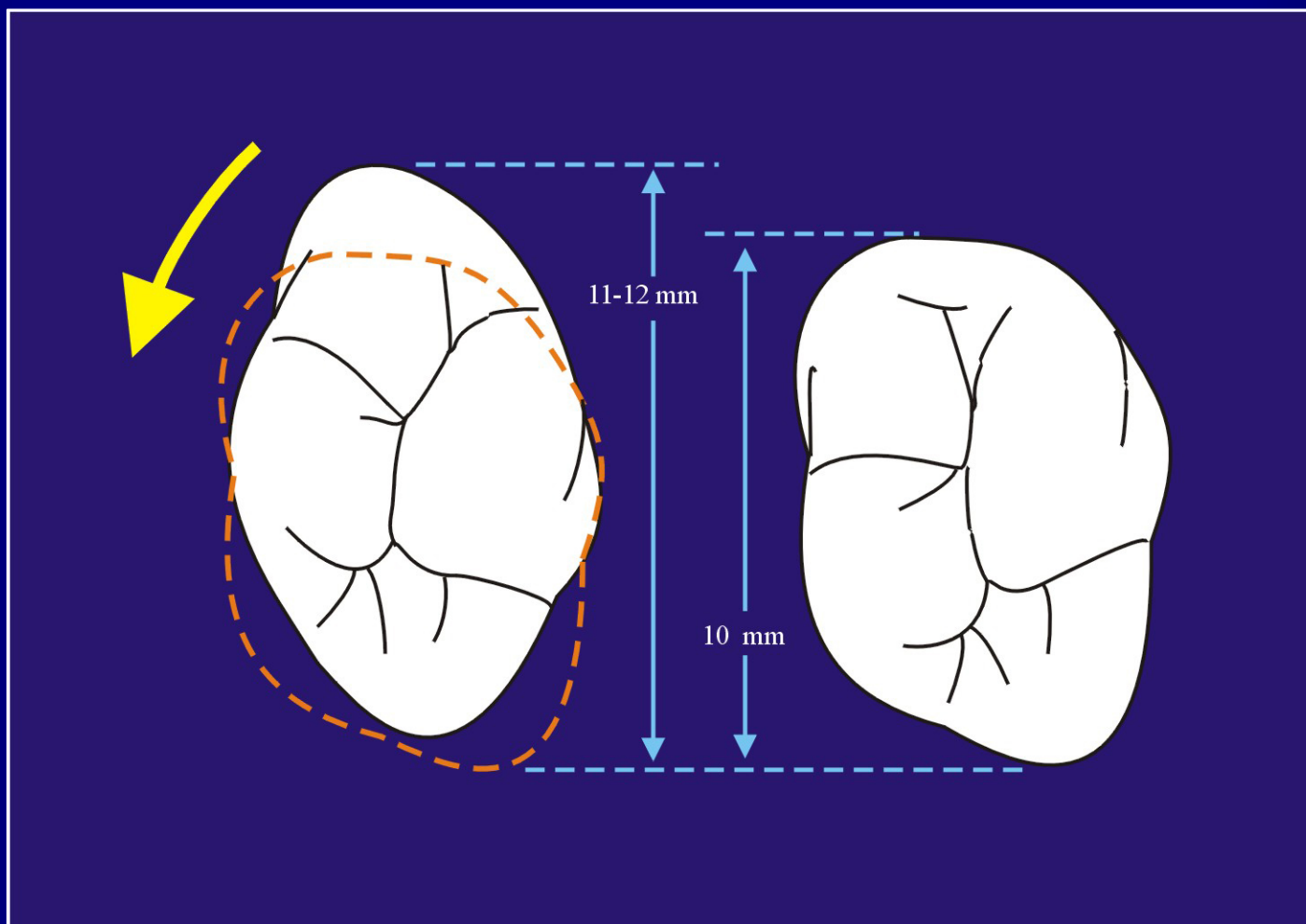

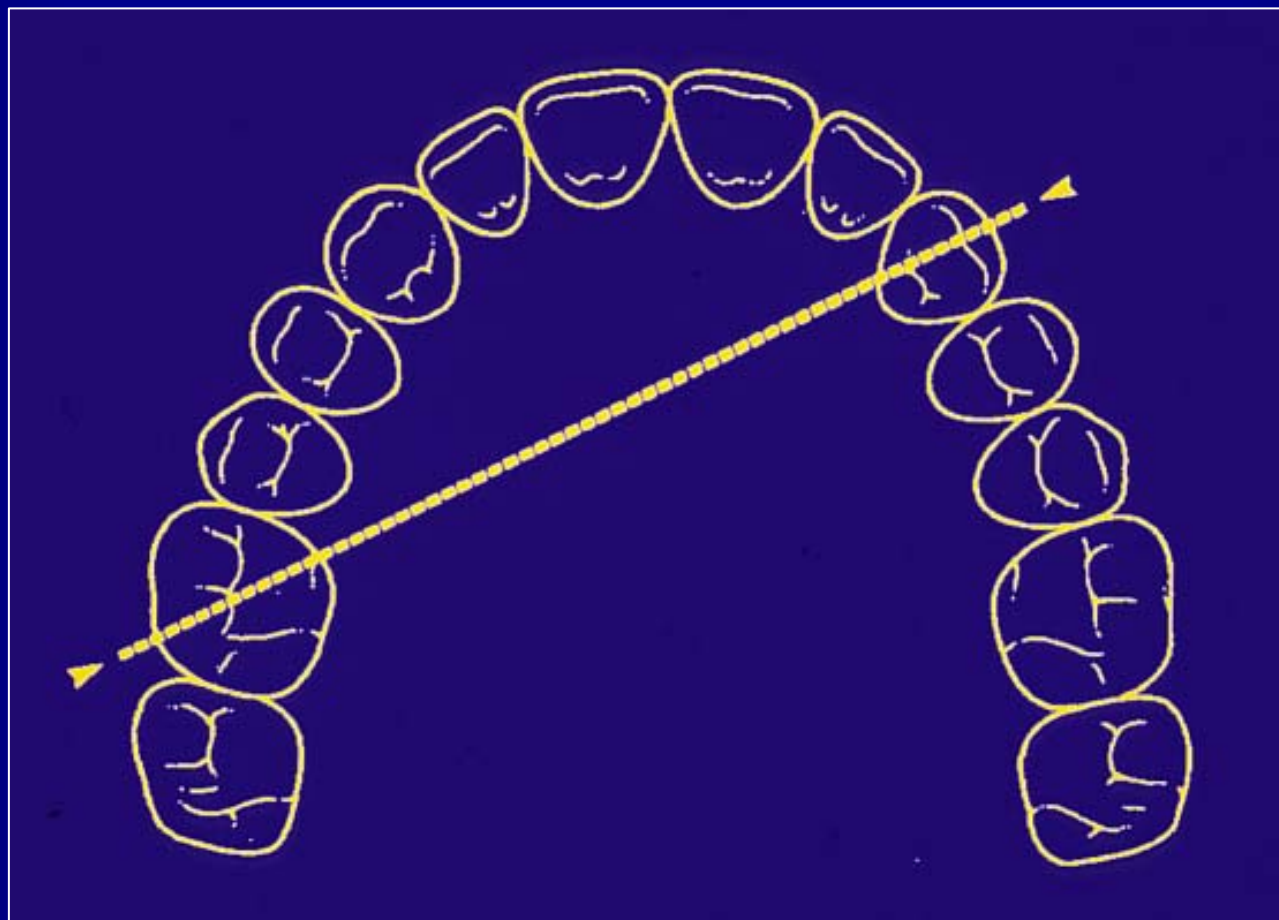

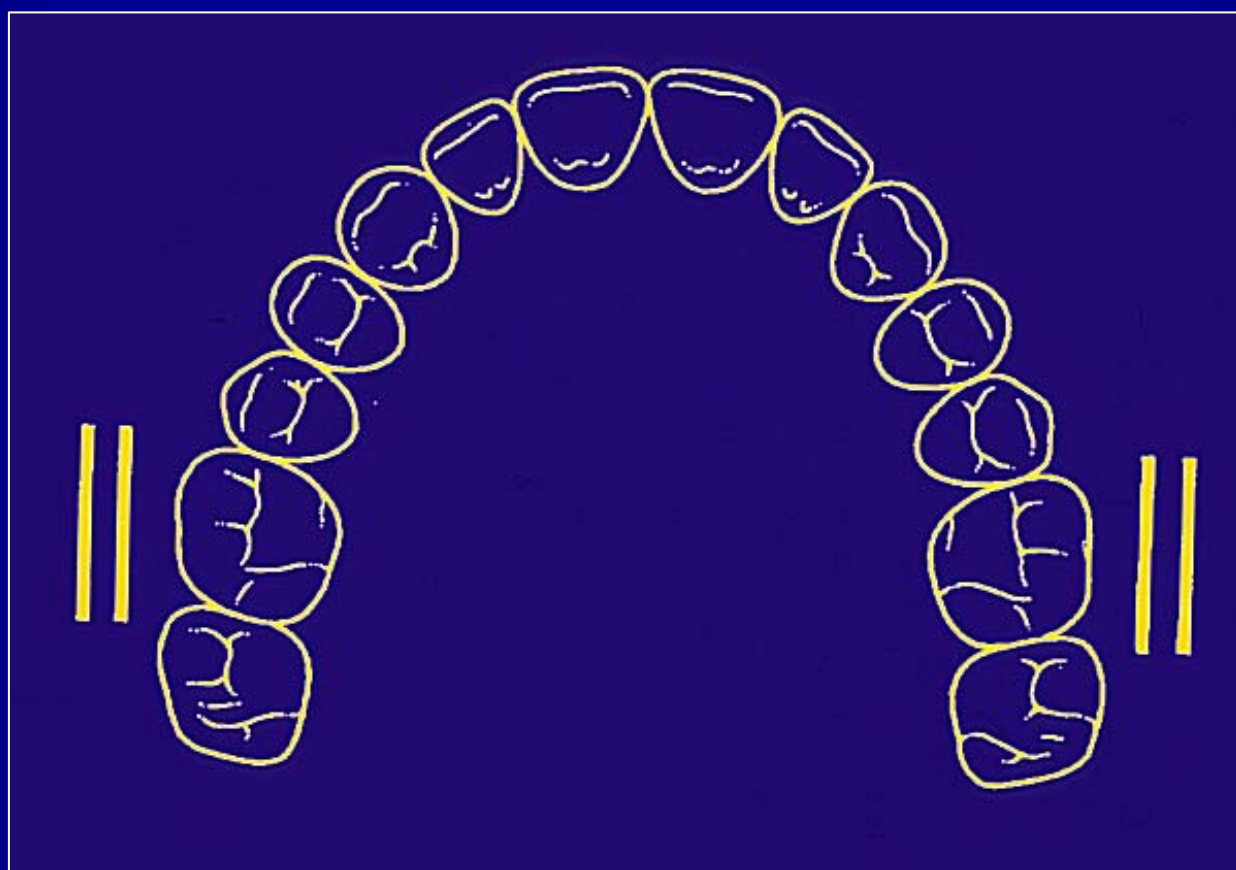

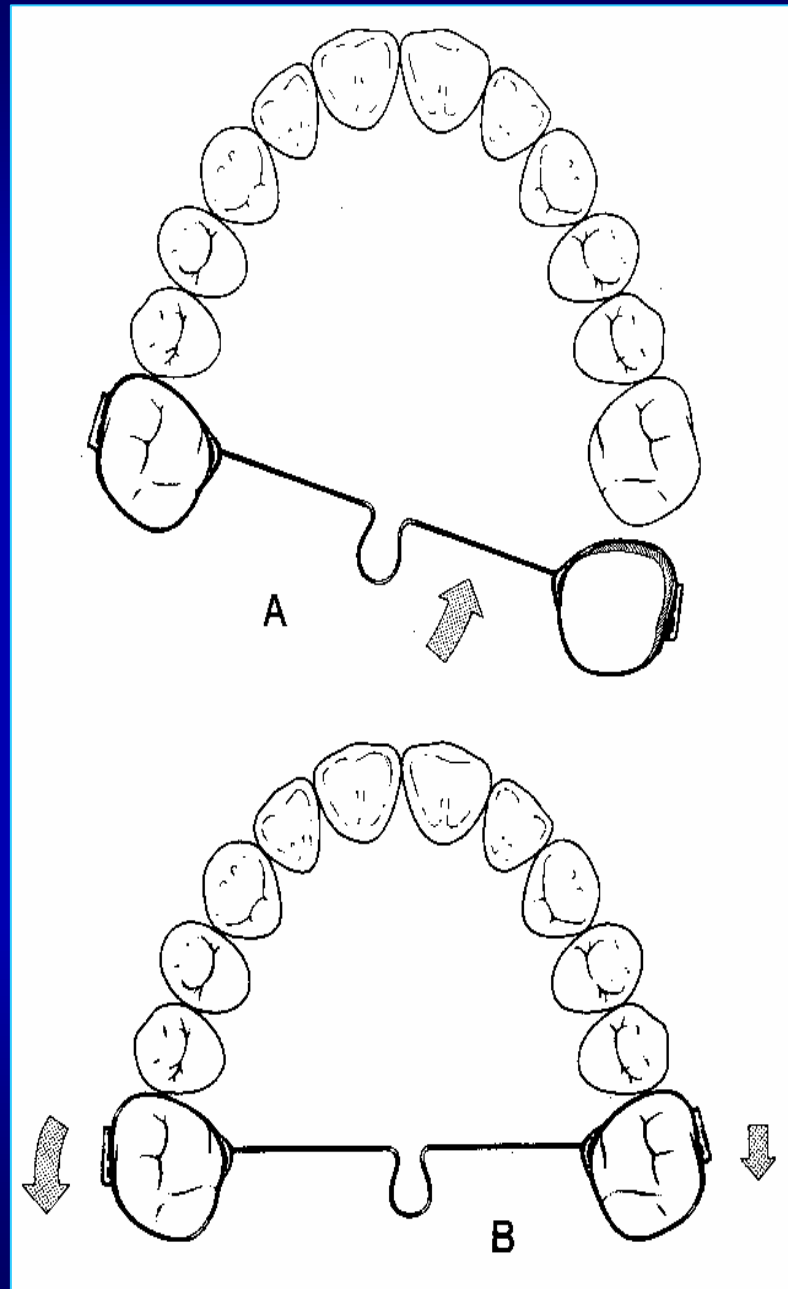

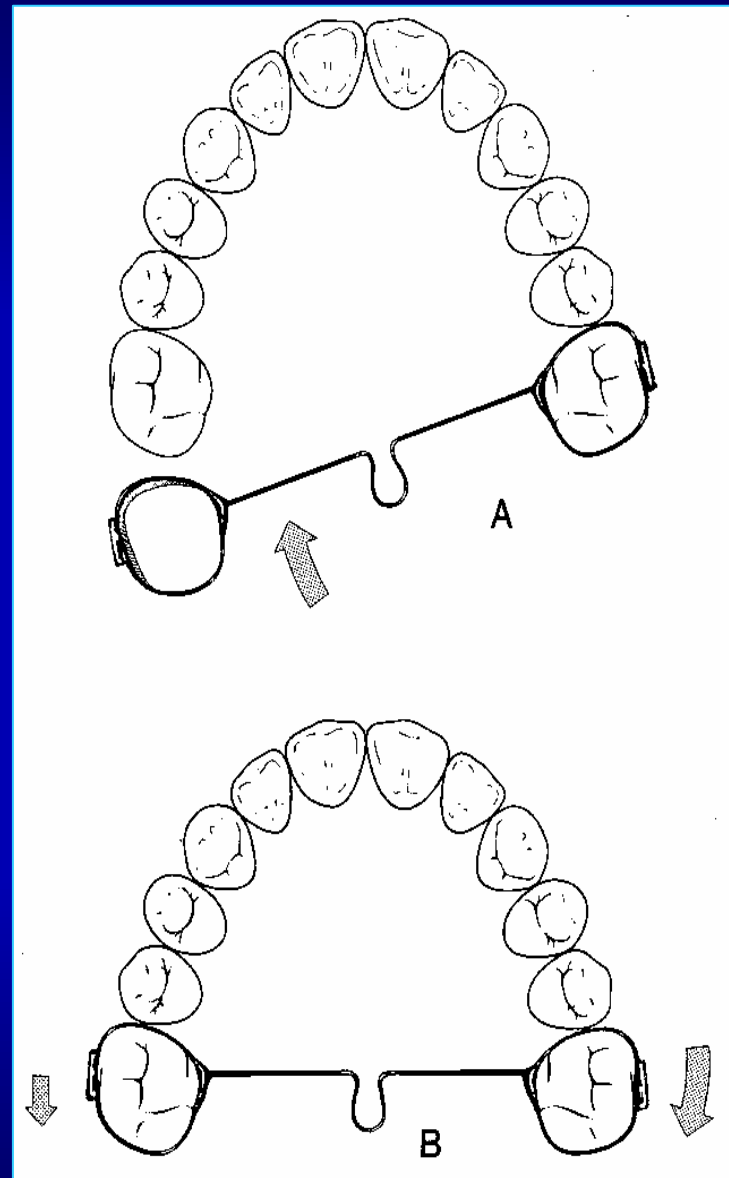

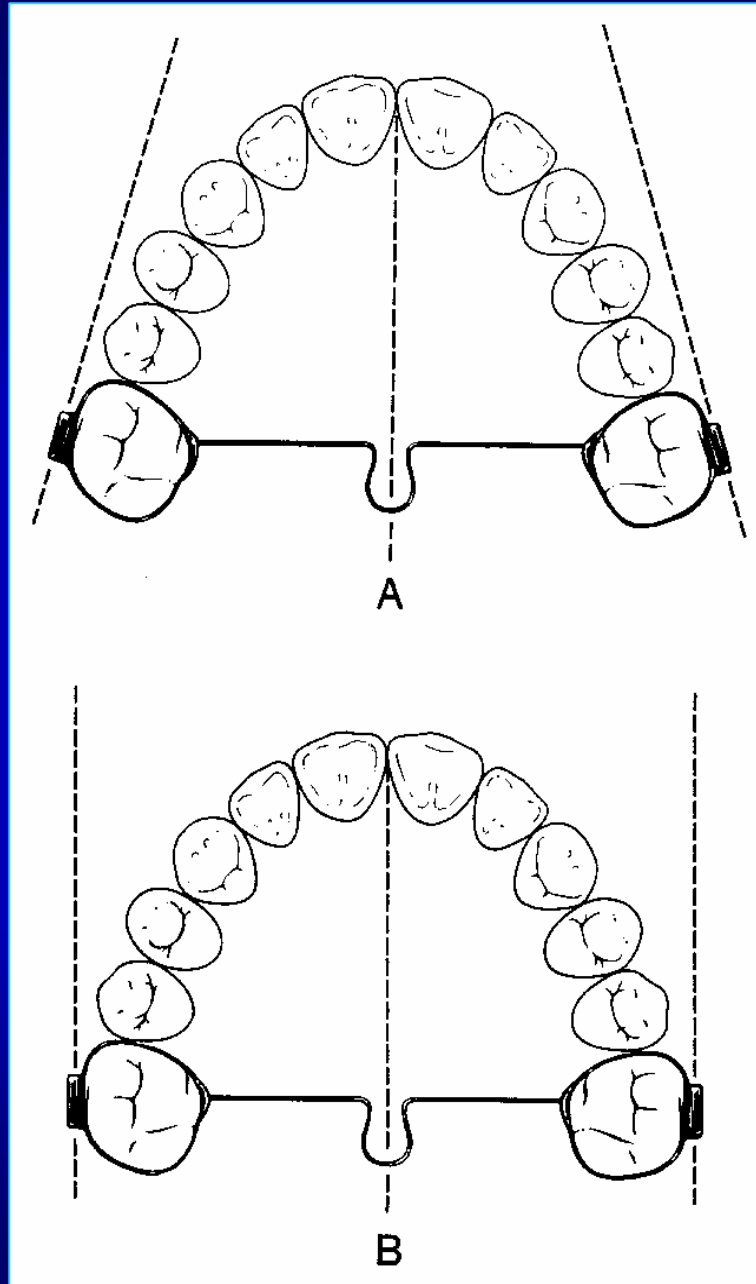

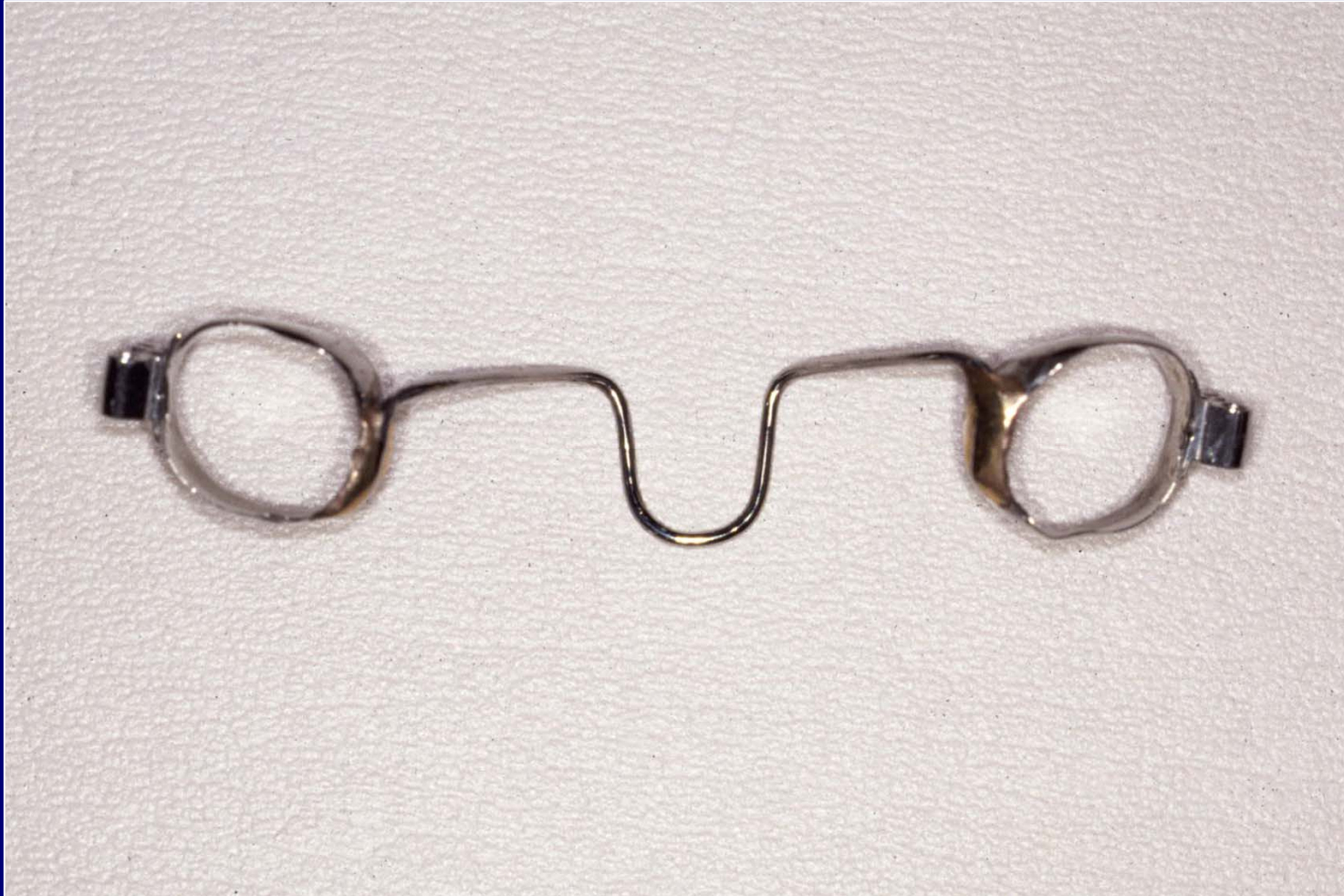

INTRUSOR MOLAR



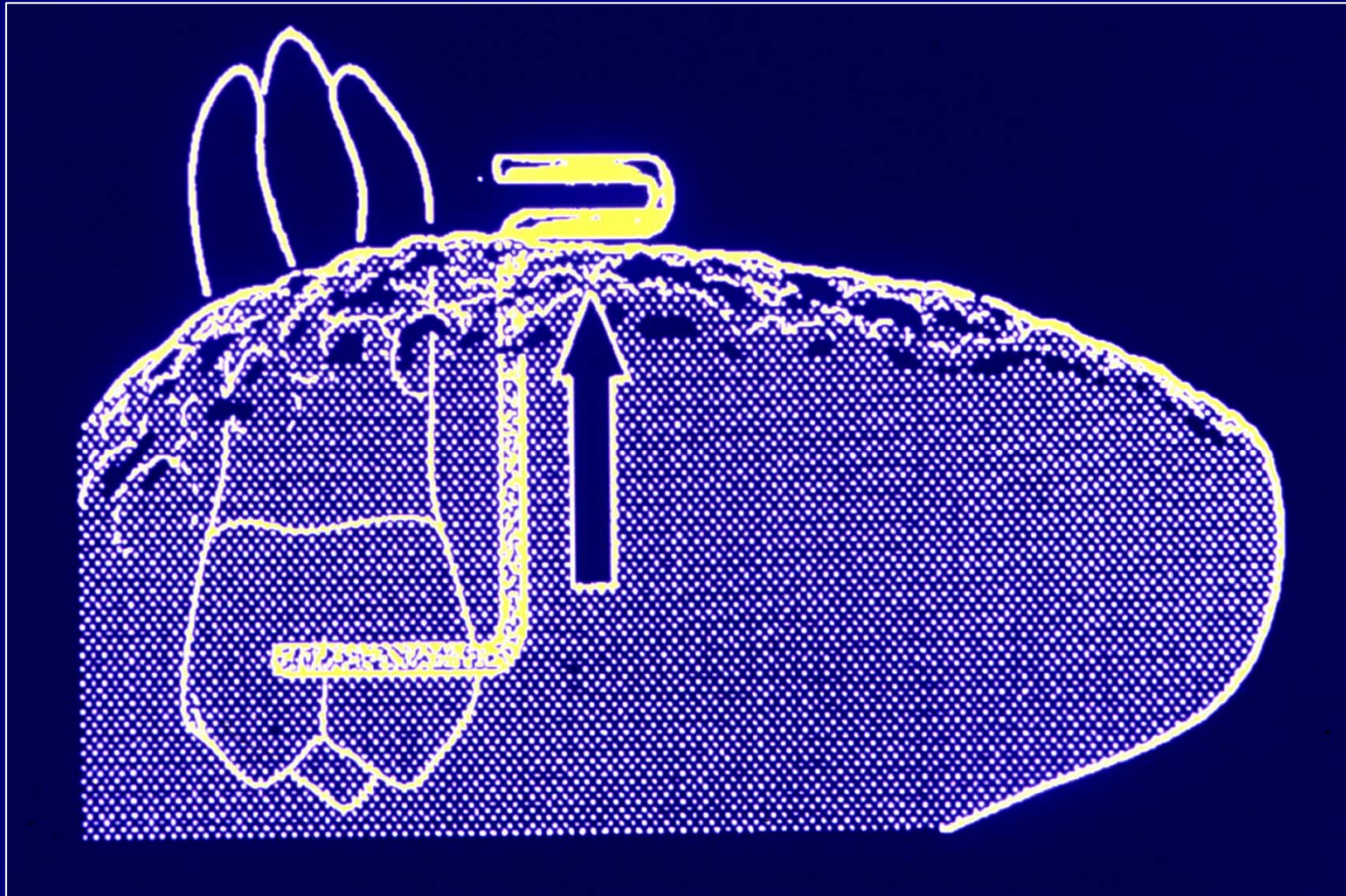

ARCO LINGUAL







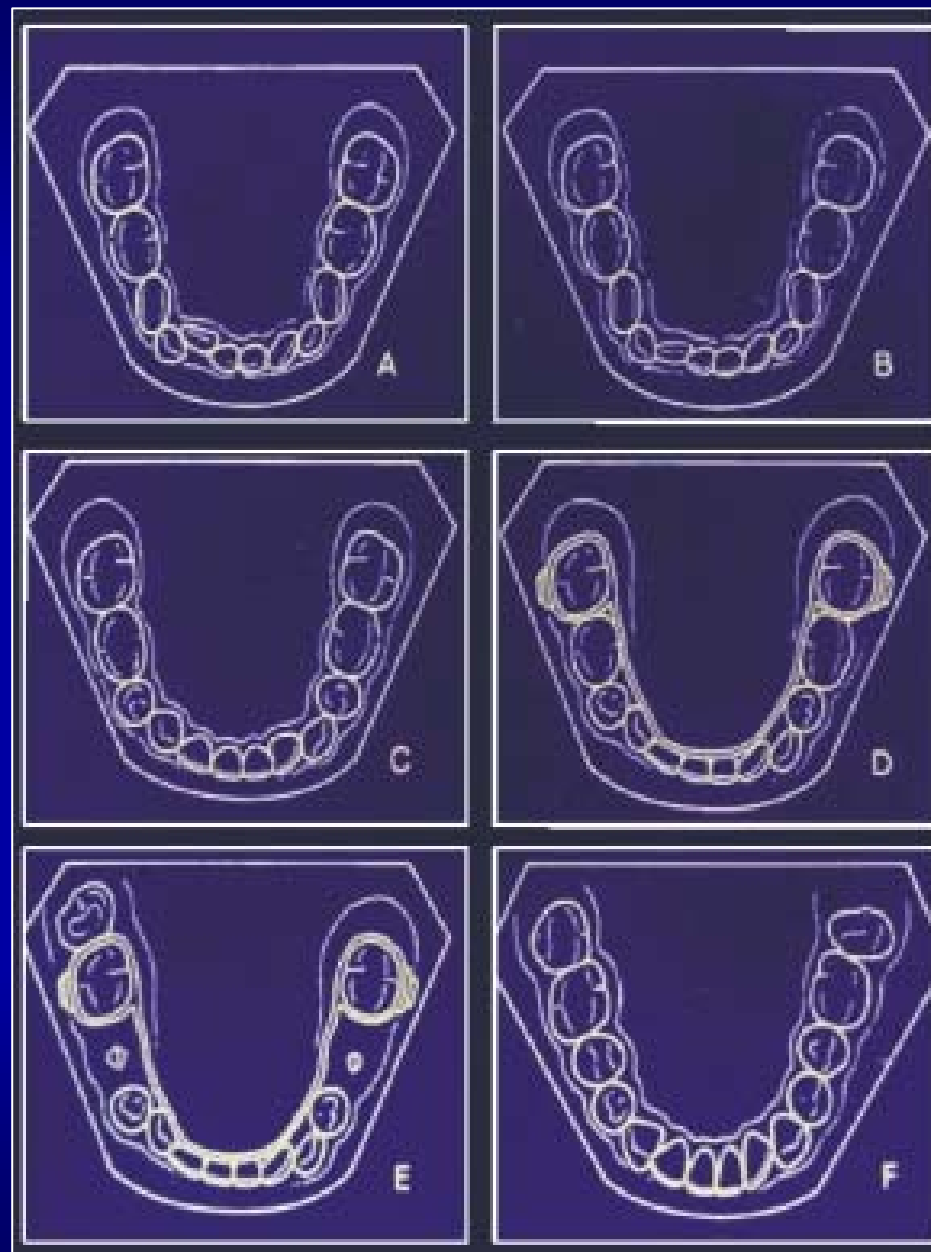

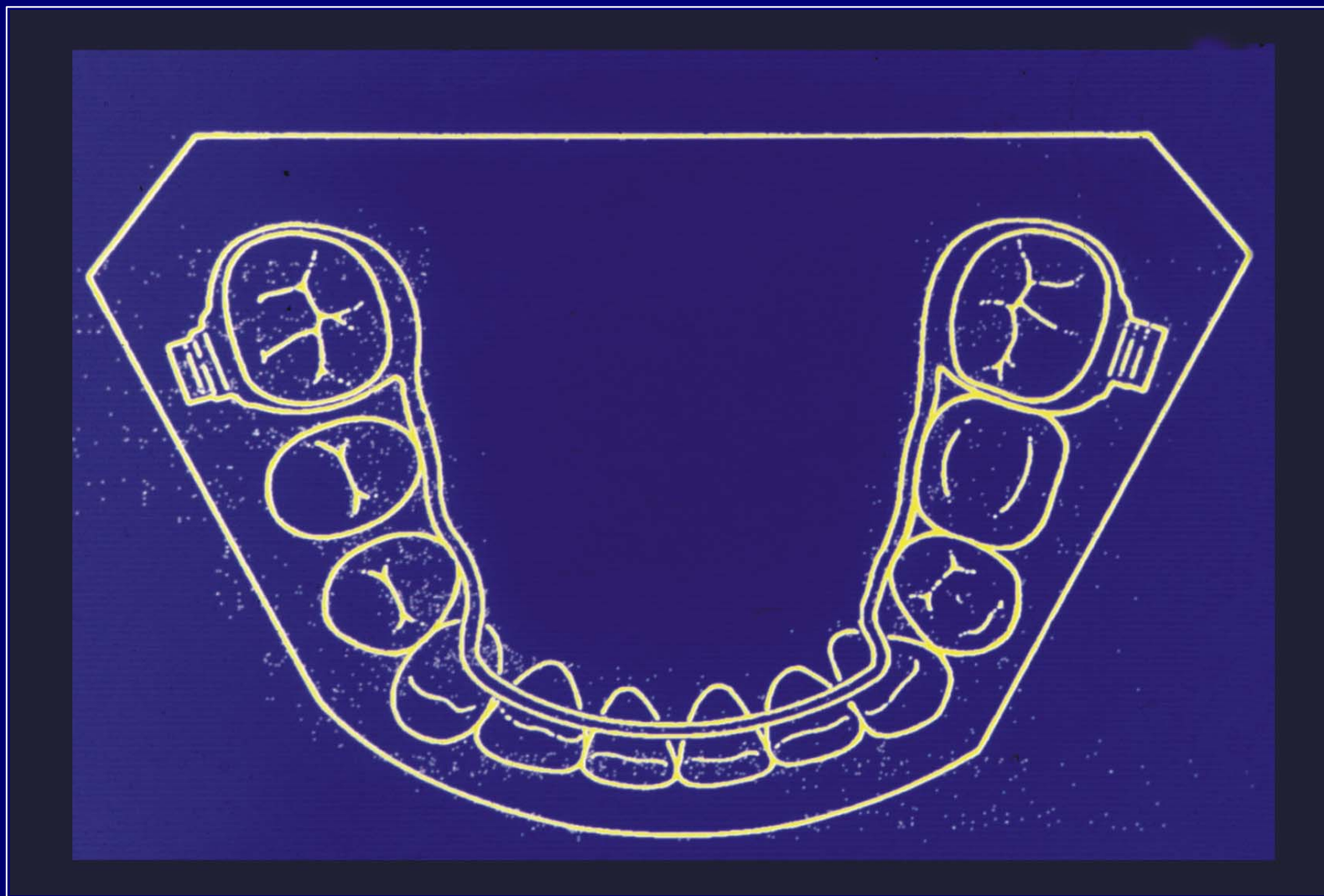

BOTON DE NANCE

MANTENEDORES REMOVIBLES

**Placa Removable
de
Sustitución**